



子どもの髪の毛に白いポツポツが付いていました アタマジラミによる感染症の疑いがあります

中野皮膚科クリニック

<http://www.nakano-derma.com/>



髪の毛に白いフケのようなタマゴが付着。成虫は黒っぽいので髪に隠れてなかなか見つかりません

「アタマジラミ」は寄生虫による感染症です。戦後の大々的な駆除で一時激減しましたが、90年以降に再び流行し、今も毎年約80万世帯で発症。特に不潔にしているから発症するわけではなく、髪にフケのような白いものがつき、かゆみがあるアタマジラミについて日本皮膚科学会認定皮膚科専門医、中野皮膚科クリニック院長の松尾光馬先生に聞きました。

「アタマジラミ」は寄生虫による感染症です。戦後の大々的な駆除で一時激減しましたが、90年以降に再び流行し、今も毎年約80万世帯で発症。特に不潔にしているから発症するわけではなく、髪にフケのような白いものがつき、かゆみがあるアタマジラミについて日本皮膚科学会認定皮膚科専門医、中野皮膚科クリニック院長の松尾光馬先生に聞きました。

「アタマジラミ」は寄生虫による感染症です。戦後の大々的な駆除で一時激減しましたが、90年以降に再び流行し、今も毎年約80万世帯で発症。特に不潔にしているから発症するわけではなく、髪にフケのような白いものがつき、かゆみがあるアタマジラミについて日本皮膚科学会認定皮膚科専門医、中野皮膚科クリニック院長の松尾光馬先生に聞きました。

「アタマジラミ」は寄生虫による感染症です。戦後の大々的な駆除で一時激減しましたが、90年以降に再び流行し、今も毎年約80万世帯で発症。特に不潔にしているから発症するわけではなく、髪にフケのような白いものがつき、かゆみがあるアタマジラミについて日本皮膚科学会認定皮膚科専門医、中野皮膚科クリニック院長の松尾光馬先生に聞きました。

「アタマジラミ」は寄生虫による感染症です。戦後の大々的な駆除で一時激減しましたが、90年以降に再び流行し、今も毎年約80万世帯で発症。特に不潔にしているから発症するわけではなく、髪にフケのような白いものがつき、かゆみがあるアタマジラミについて日本皮膚科学会認定皮膚科専門医、中野皮膚科クリニック院長の松尾光馬先生に聞きました。

「アタマジラミ」は寄生虫による感染症です。戦後の大々的な駆除で一時激減しましたが、90年以降に再び流行し、今も毎年約80万世帯で発症。特に不潔にしているから発症するわけではなく、髪にフケのような白いものがつき、かゆみがあるアタマジラミについて日本皮膚科学会認定皮膚科専門医、中野皮膚科クリニック院長の松尾光馬先生に聞きました。

「アタマジラミ」は寄生虫による感染症です。戦後の大々的な駆除で一時激減しましたが、90年以降に再び流行し、今も毎年約80万世帯で発症。特に不潔にしているから発症するわけではなく、髪にフケのような白いものがつき、かゆみがあるアタマジラミについて日本皮膚科学会認定皮膚科専門医、中野皮膚科クリニック院長の松尾光馬先生に聞きました。

問い合わせ
中野皮膚科クリニック
中野区中野2-30-3、マルニビル5階。中野駅南口徒歩2分
☎03-5342-0722



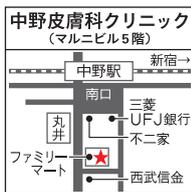

診療受付時間	月	火	水	木	金	土
9:30 ~ 13:00	○	○	○	○	○	12:00 まで受付
15:00 ~ 18:30	○	○	○	○	○	—

休日:日曜、祝日

院長:松尾光馬 日本皮膚科学会認定皮膚科専門医、医学博士。東京慈恵会医科大学医学部卒業、同大附属病院皮膚科非常勤講師